



РЕЗУЛЬТАТ ИССЛЕДОВАНИЯ № 000007565 от 20.10.2022

Пациент: Золи, Голден ретривер, 19.10.2019, Female

Владелец: Антипова Вера Владимировна*

Контактная информация: г. Москва, Улица Тайнинская, 16, корпус 2, кв.104; 5234445@bk.ru; тел. +7(903)278 62 62; v.antipova@7zvezd-hotel.ru; igrishina2007@yandex.ru

Назначил: Минасян Гайк Эдуардович, Врач общего профиля

Исследование провел: Минасян Гайк Эдуардович, Врач общего профиля

Диагностическое исследование грудной/брюшной/костно-суставного аппарата

Костно-суставной аппарат

Проекция:	бок , вд
Качество снимка:	удовлетворительное
Область исследования::	ТБС
Упитанность:	снижена
Целостность:	нарушена
Развитие:	соотв-ет породе и возрасту(патологии не выявлено)
Мягкие ткани:	не изменены
Конгруэнтность сустава/ов:	сохранена
Кортикальный слой:	ровный четкий
Плотность:	в норме
Положение костей:	правильное
Суставные поверхности:	четкие, ровные
Трабекулярное строение:	.
Заключение::	перелом и отрыв подвздошно крестцового сочленения двусторонний , перелом хвоста в области первого крестцового позвонка

лабркоманда.jpg: . (20.10.2022 10:42:53)



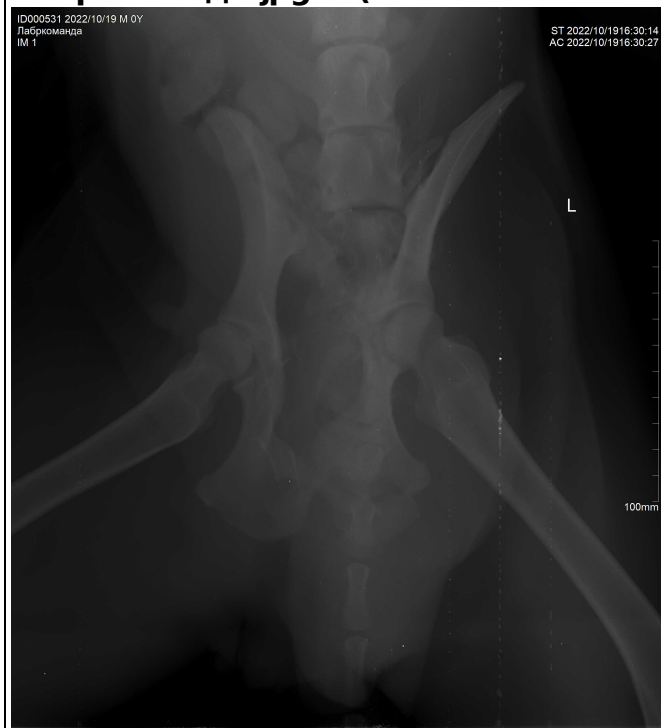

лабркоманда1.jpg: . (20.10.2022 10:42:55)



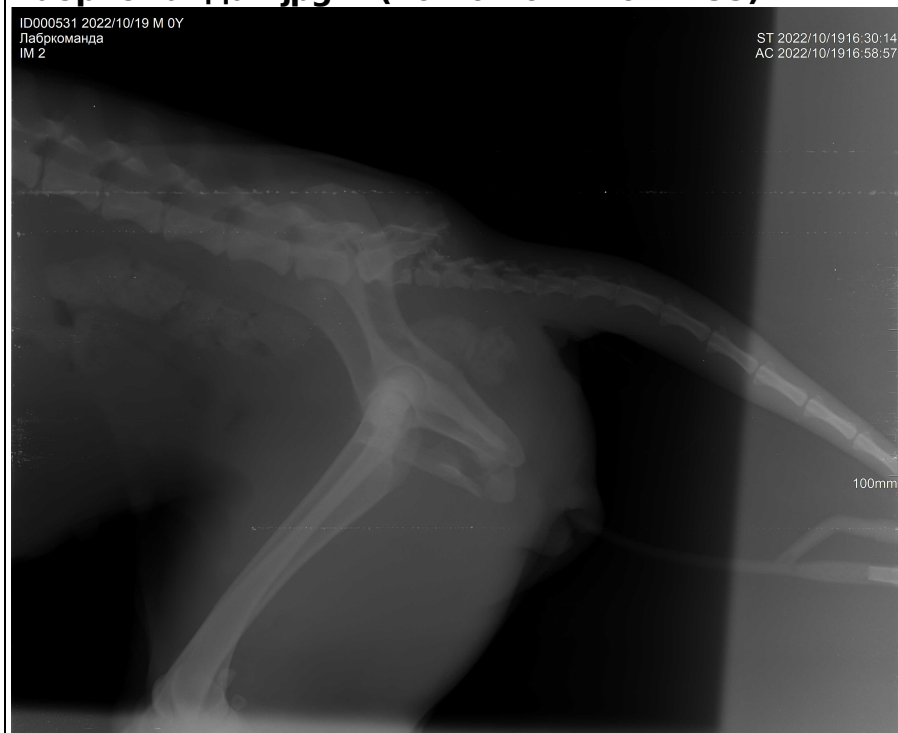

Результат получен: 20.10.2022